MRIセミナー — TMJをより深く理解するための画像診断 —

1970年代 Dr Farrar が円板転位 (Disc Displacement, DD) の存在を発表した頃まだ MRI は臨床応用はされていませんでした。半世紀をへて私達臨床医はどれ程 TMJ について理解を深めてきたでしょう。欧米諸国とは異なり、日本では MRI は相当普及し臨床医は TMJ 診断に用いることが可能です。今回 TMJ をはじめとして画像診断のエキスパートである北大の箕輪先生に症例を通して語り合いたいと思います。



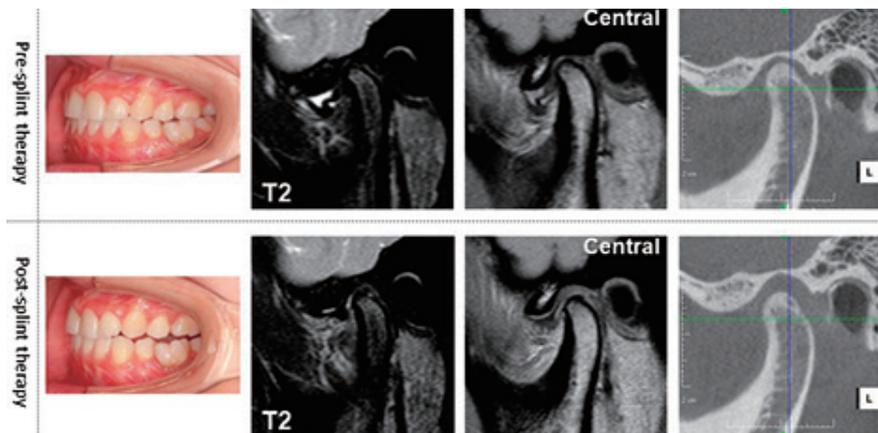

Dr Farrar は円板を recapture するため下顎を前方へシフトさせましたが、私達口スグループでは顎位安定型スプリントを用い顎位を安定させその結果としてこの症例でみられるように円板の位置の改善を観察しています。口の中の咬合に TMJ の状態は関係ない？ TMJ の状態を知らないで咬合治療するそのリスクをこの症例は明らかにしています。TMJ の状態を前もって確認する必要性を示しています。

■ 講演内容

- 正常な TMJ を MRI、CBCT などの imaging によって確認
- TMJ 及び筋を含めた周辺組織の炎症状態を診断
- 全身性疾患がどう TMJ 画像周辺に現れるか
- TMJ を見る場合の MRI 各種撮像法とその特徴

■ 講師



箕輪 和行

1988 北海道大学卒業
2000 北海道大学 大学病院 講師
2015 北海道大学 歯学研究科 教授
2017 - 北海道大学 歯学研究院 教授



池田 和己

1979 日本大学 歯学部 卒業
1981 ペンシルバニア大学 歯学部矯正科 卒業
1989 American Board of Orthodontics 取得
1985 - 87 サンフランシスコにて Roth/Williams 2年間コース受講
1990 - Roth/Williams International セミナー主催

日 時 2024年9月1日(日) 9:30~17:00

会 場 ヒルサイドプラザ
東急東横線 代官山駅下車3分
JR 山手線・JR 埼京線・地下鉄日比谷線
恵比寿駅下車徒歩10分

受講料 30,000円(税込)

申込方法 Fax または e-mail、ヒルサイドビュー矯正歯科
ホームページの専用フォームにてお願い致します。
Fax : 03-3780-8178
E-mail : ikedakzm@tkd.att.ne.jp
<https://hillsideview.com/jpn/seminar/240901/>

振込先 みずほ銀行 雷門支店 普通預金 1498426
口座名: 池田セミナー 代表 池田 和己
※ 上記の口座に個人名でお振込下さい。振込用紙をもって領収書とさせていただきます。受講料の入金をもって登録とさせていただきます。恐れ入りますが、振込手数料はお申込み者のご負担でお願い致します。

(ローマ字)
ご氏名

勤務先医院名

ご連絡先住所
〒

TEL

FAX

E-Mail

ご略歴

主催 トップノッチ企画

お問合せ先
ヒルサイドビュー矯正歯科

渋谷区猿楽町 24-7
代官山プラザ 3F

TEL : 03-3780-8177
FAX : 03-3780-8178